Aneurisma carotídeo paraoftálmico.

- Cefalea.
- Hallazgo incidental en Tc-Angio Tc.
- Aneurisma sacular de la arteria carótida interna en el segmento oftálmico.



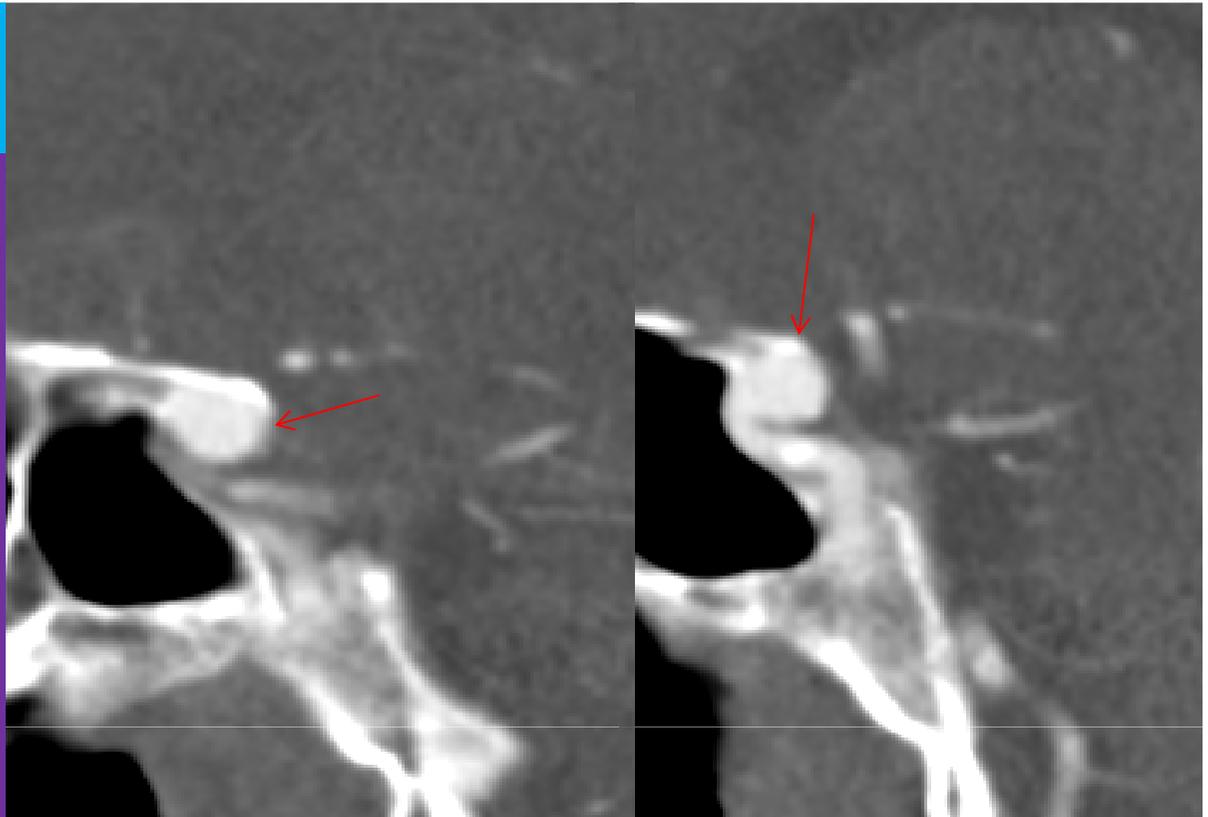

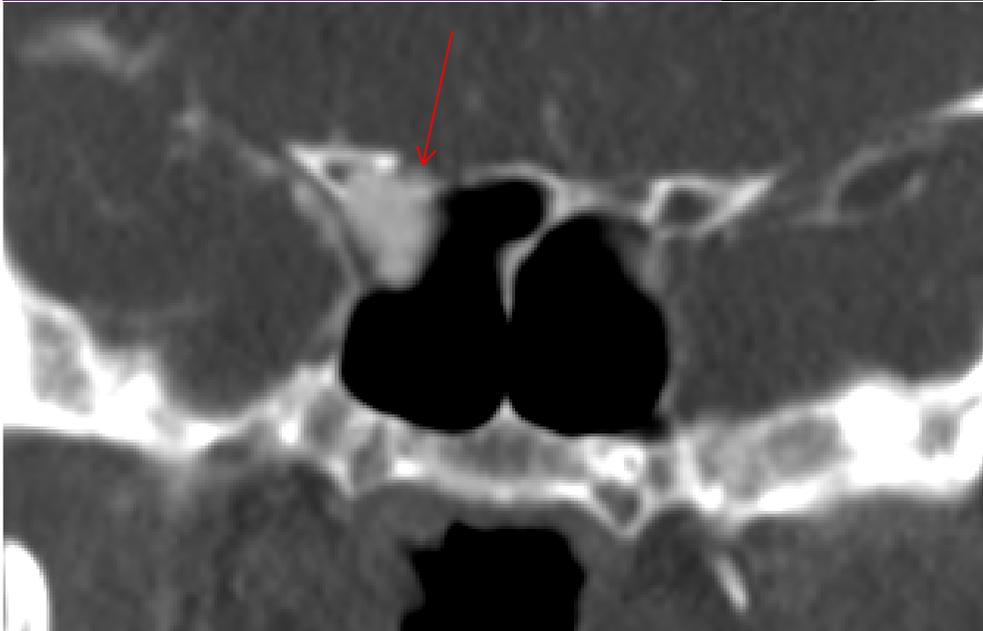

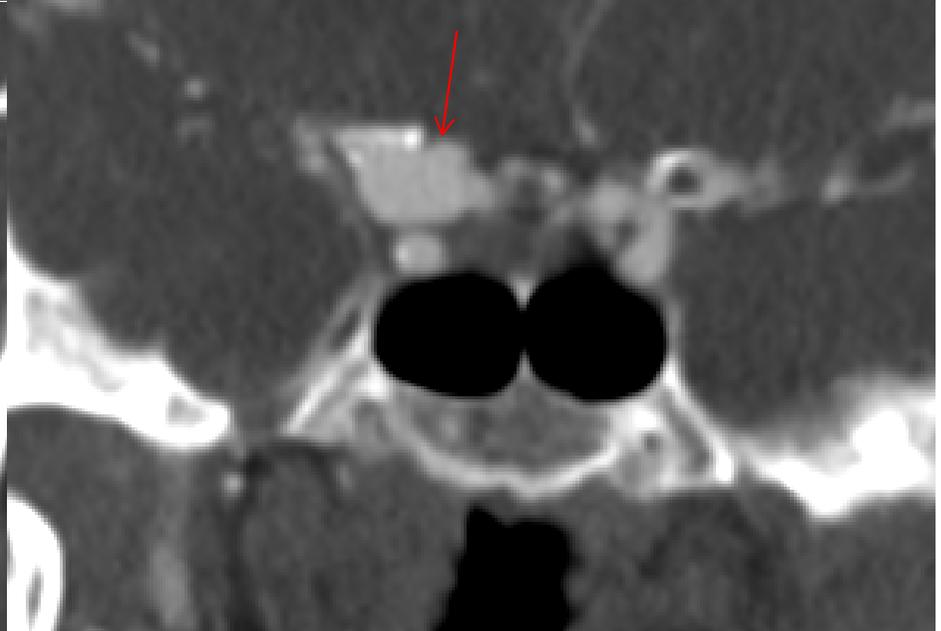

Aneurisma carotídeo paraoftálmico.

Aneurisma sacular de la arteria carótida interna en el segmento oftálmico.



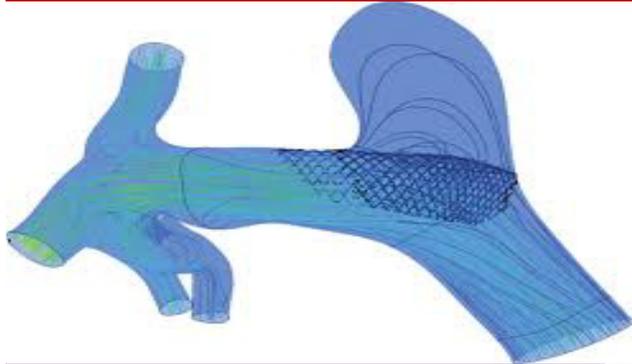

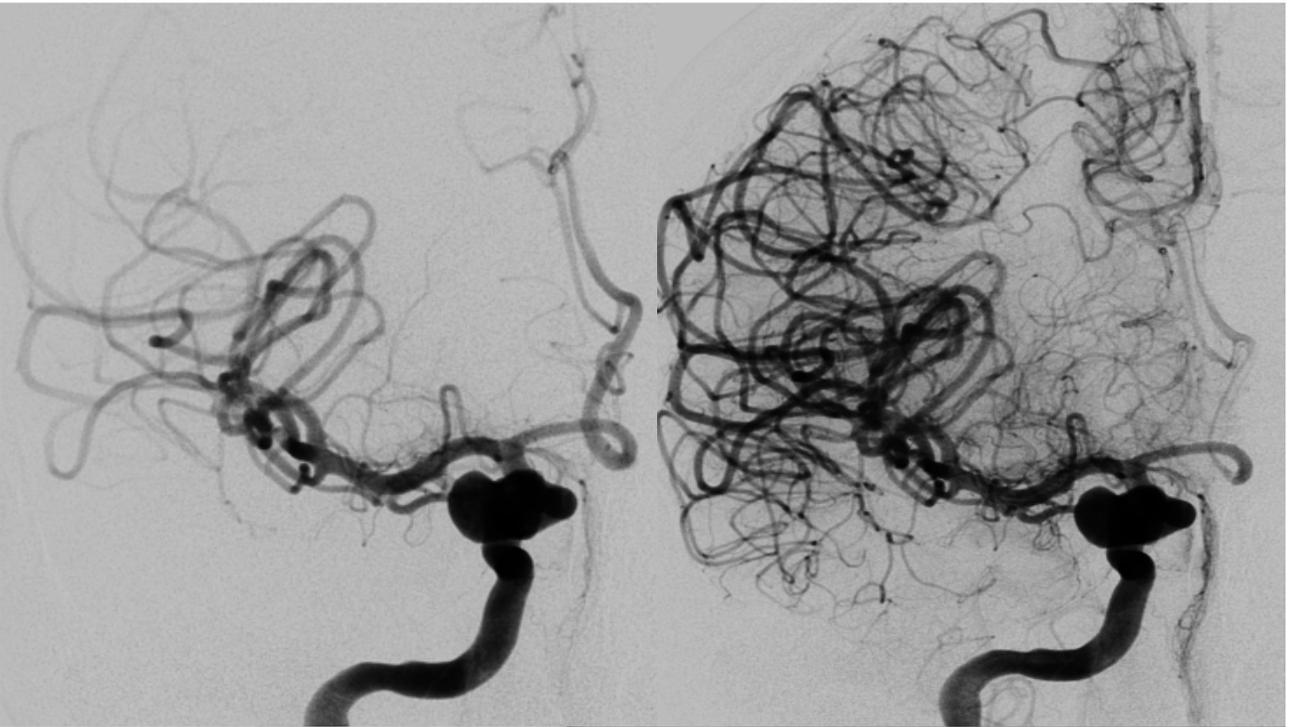

New Generation of Flow Diverter (Surpass) for Unruptured Intracranial Aneurysms

Stroke
Volume 44(6):1567-1577
May 24, 2013



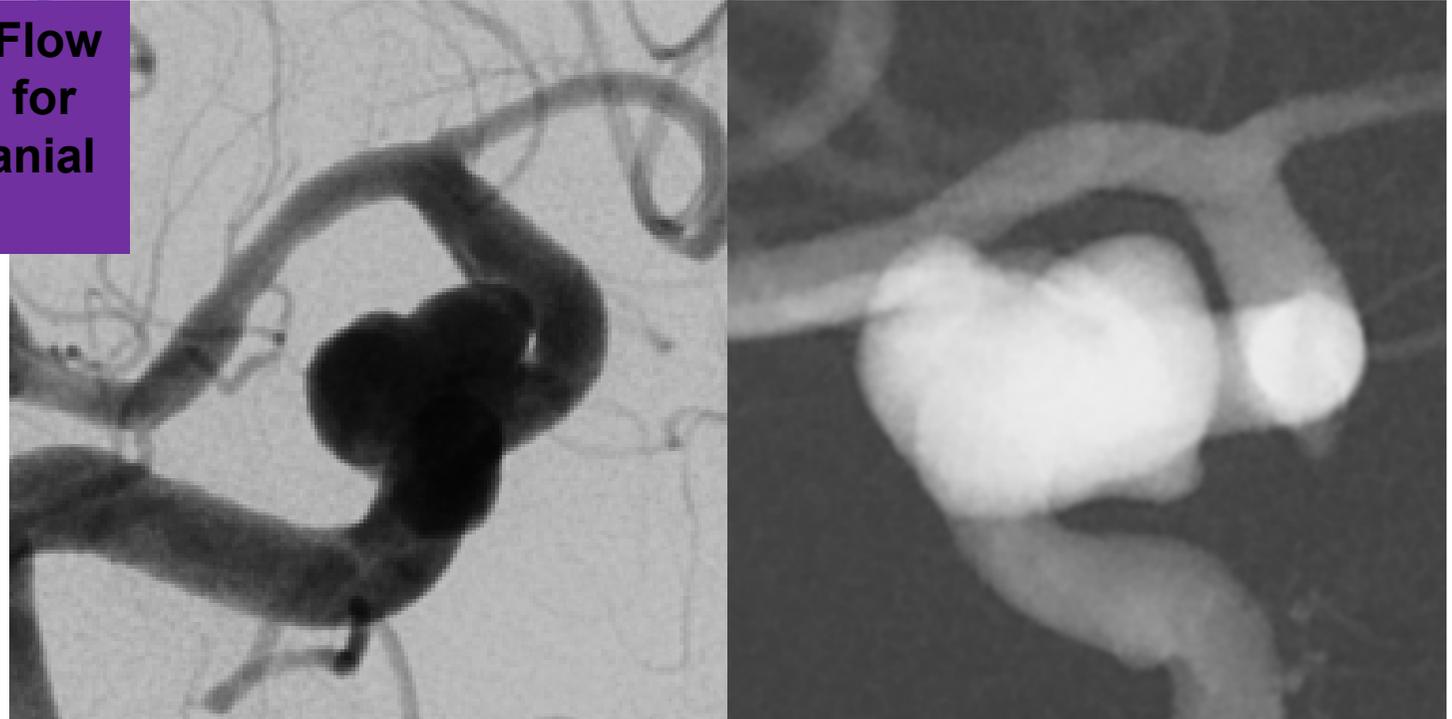

Aneurisma carotídeo paraoftálmico.

- Aneurisma sacular de la arteria carótida interna en el segmento oftálmico.
- Multilobulado, de cuello ancho y adyacente a la emergencia de la arteria oftálmica.
- Estudio 3D rotacional.



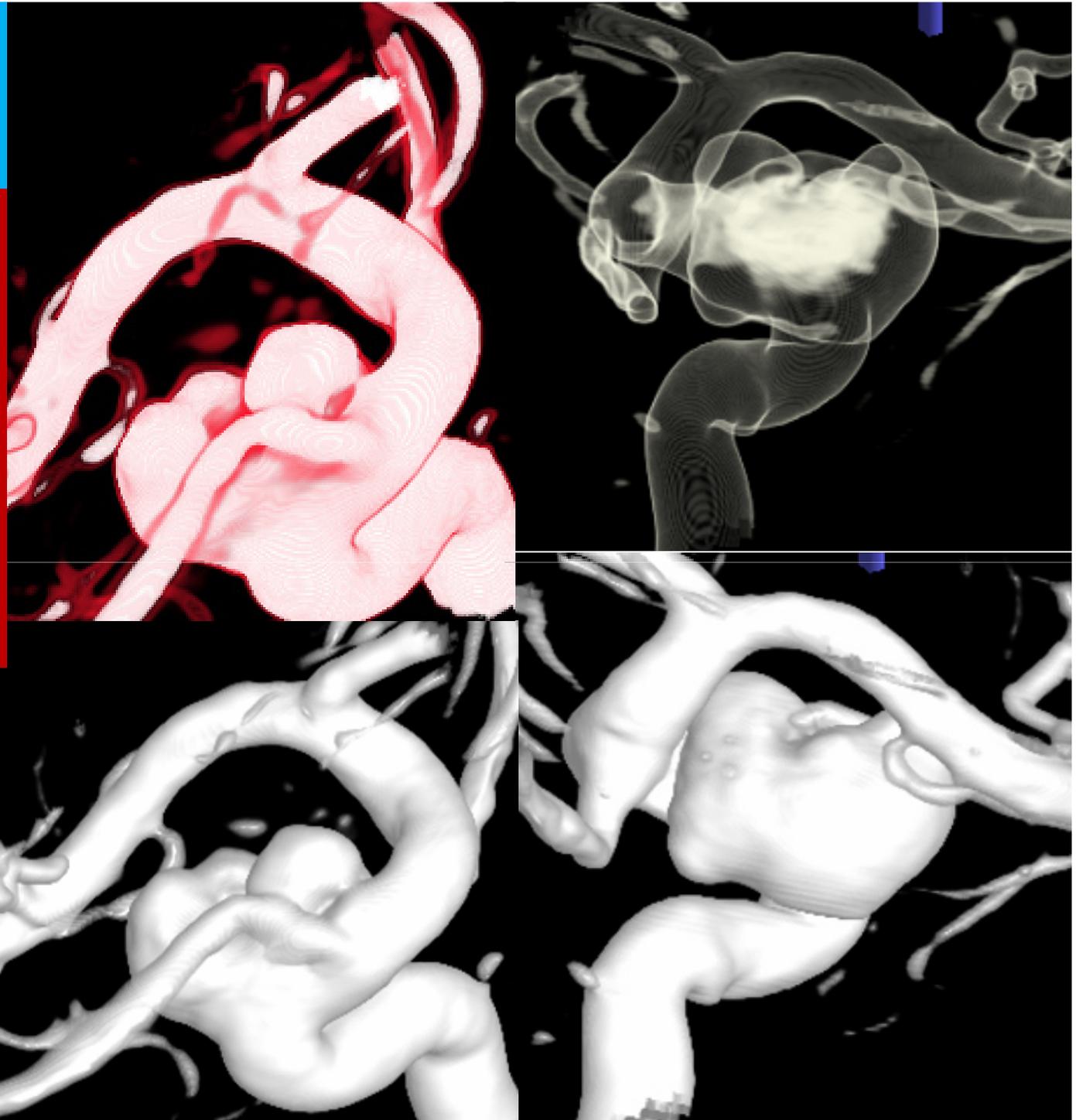

Aneurisma carotídeo paraoftálmico

- Tratamiento endovascular con Stent flow diverter Surpass 4 x 20 mm.
- En las series de control post tratamiento se objetiva disminución del inflow, retención de contraste en el saco junto a signo del eclipse.

